



**11-12  
SEPT.  
2025**

- Radiologie Interventionnelle
- Chirurgie Vasculaire
- Chirurgie cardio-vasculaire et thoracique
- Médecine vasculaire

PALAIS DU PHARO  
**MARSEILLE**

[www.sres-symposium.org](http://www.sres-symposium.org)



# Cas Clinique AORTE

# Femme, 66 ans

Patiente admise aux Urgences d'un CHR pour une dyspnée et une instabilité hémodynamique.

- FDR CV : tabagisme à 30 PA
- Pas d'antécédent de chirurgie autre, pas de maladie chronique.
- Hérité familial: maman décédée d'un cancer, papa décédé à 83 ans de vieillesse
- Mode de vie: Commerçante en retraite, veuve, habite seule, a deux enfants, autonome.
- Activité physique: marche.
- 160 cm, 47 kg

- Scanner réalisé aux urgences ....





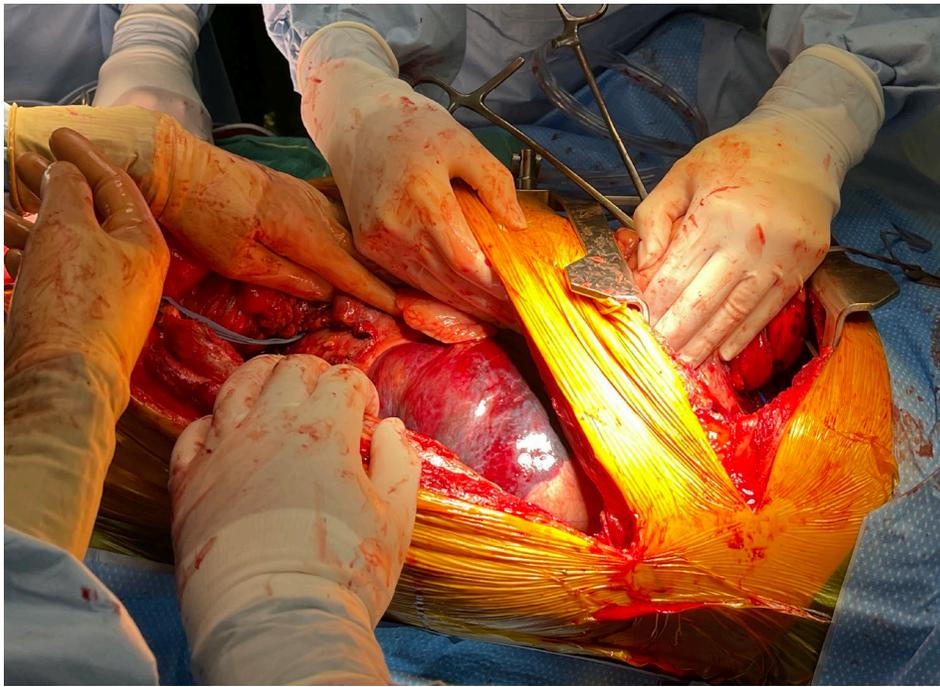

Mise à plat greffe aorto aortique ATA 2 sous  
CEC femoro femorale + pieuvre  
Double thoraco (4eme et 7 eme EIC)





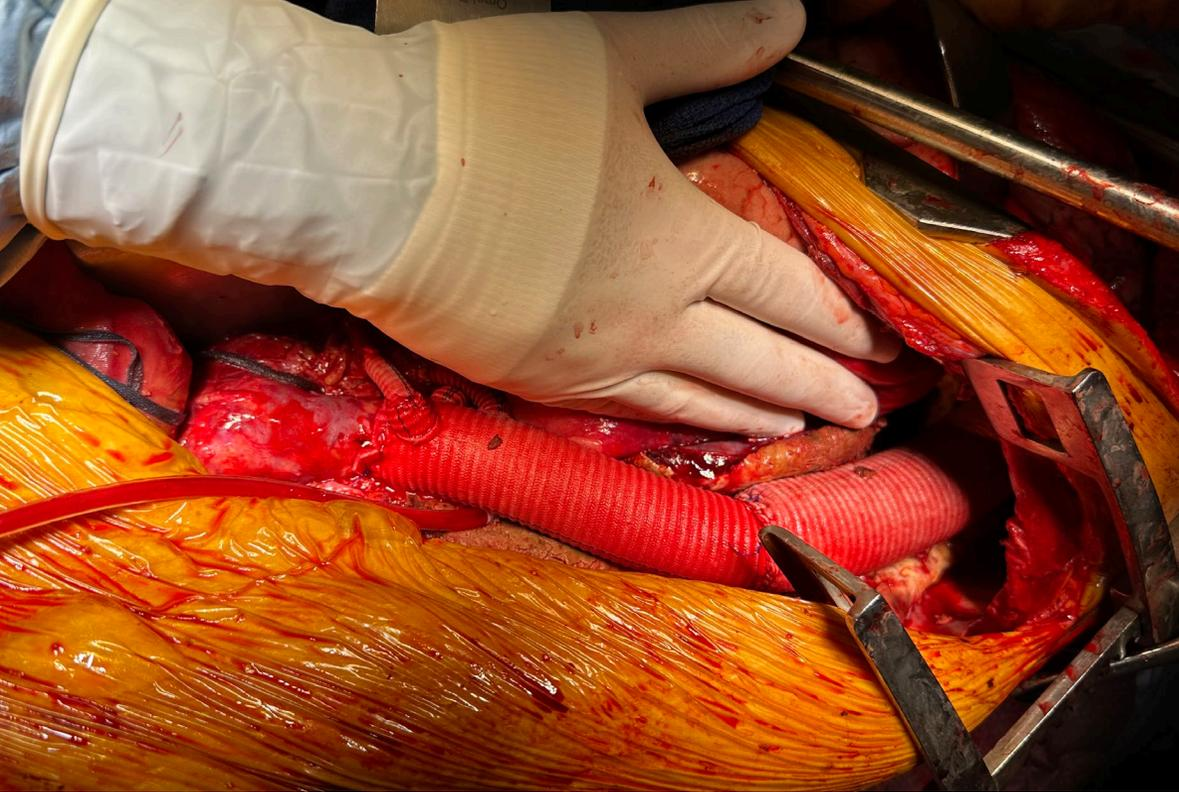

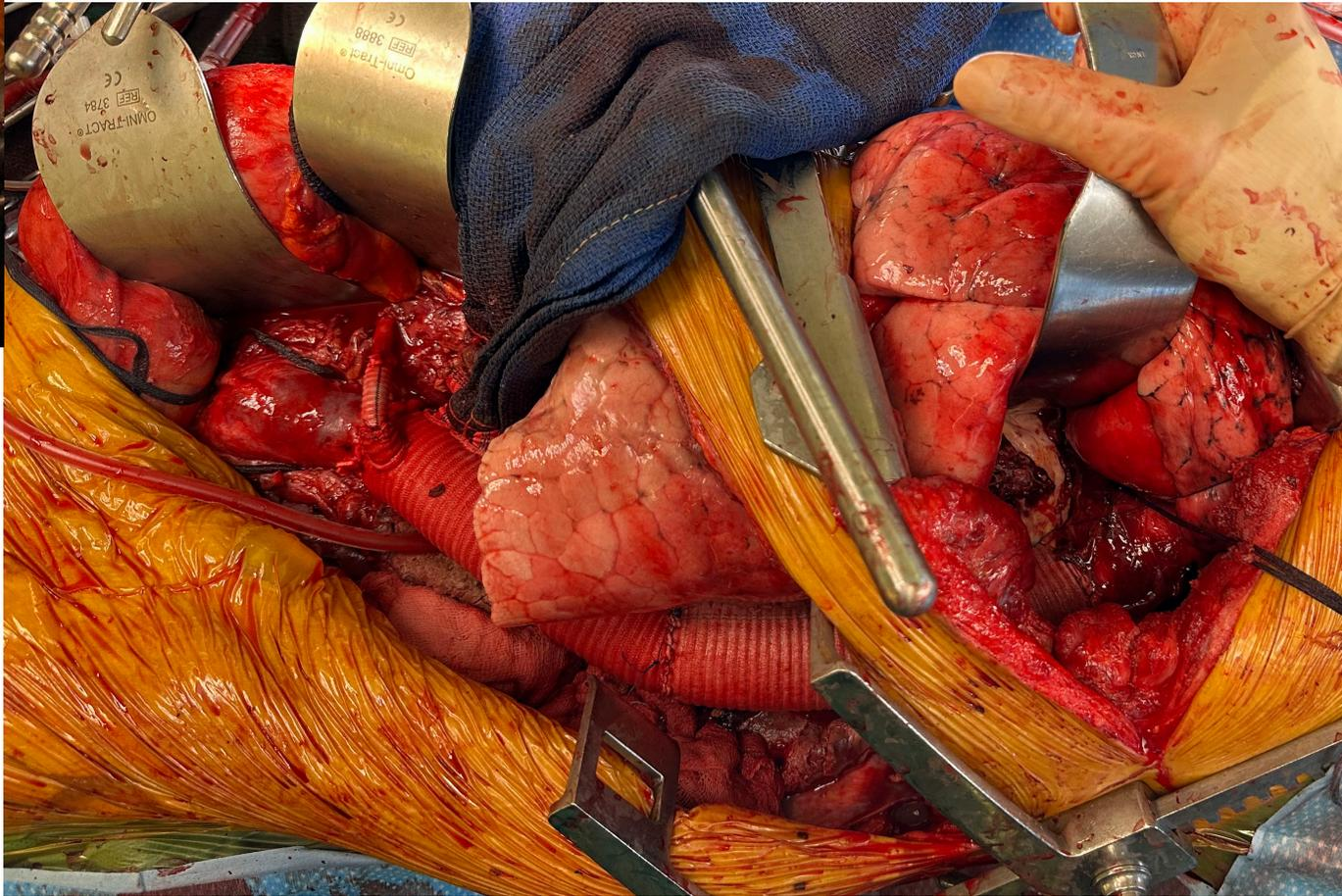

Mme V

Suivi 12 mois

