



11-12
SEPT.
2025

- Radiologie Interventionnelle
- Chirurgie Vasculaire
- Chirurgie cardio-vasculaire et thoracique
- Médecine vasculaire



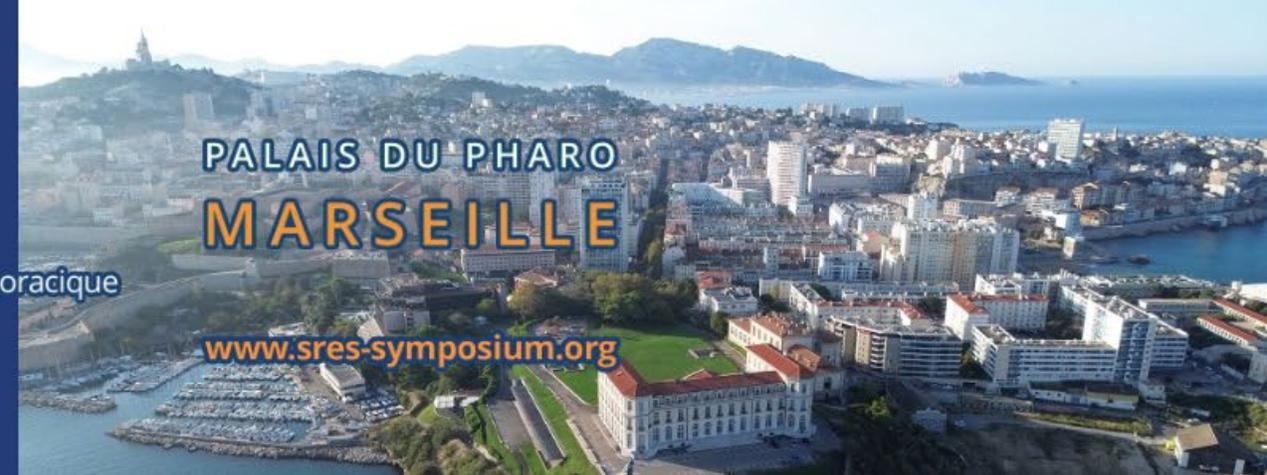

Cas clinique: FAV de dialyse



- FAV humérocéphalique droite créé 02/2023
- Echodoppler 11/2024:
 - 736mL/min débit.
 - Sténose pré-occlusive au niveau de l'abouchement dans la sous-clavière. Angioplastie en 12/2024.



- Fistulographie 12 / 2024



- Pressions élevées et débit de dialyse faible.
- ED avril 2025 :
 - Hypodébit à 430mL/min
 - sténose post-anastomotique serrée
 - sténose de l'abouchement de la veine céphalique dans la sous-clavière
 - thrombus mural d'allure récent au niveau du PPV



Fistulographie diagnostique 04/2025



Quel est votre prise en soins ?