



**11-12**  
**SEPT.**  
**2025**

- Radiologie Interventionnelle
- Chirurgie Vasculaire
- Chirurgie cardio-vasculaire et thoracique
- Médecine vasculaire



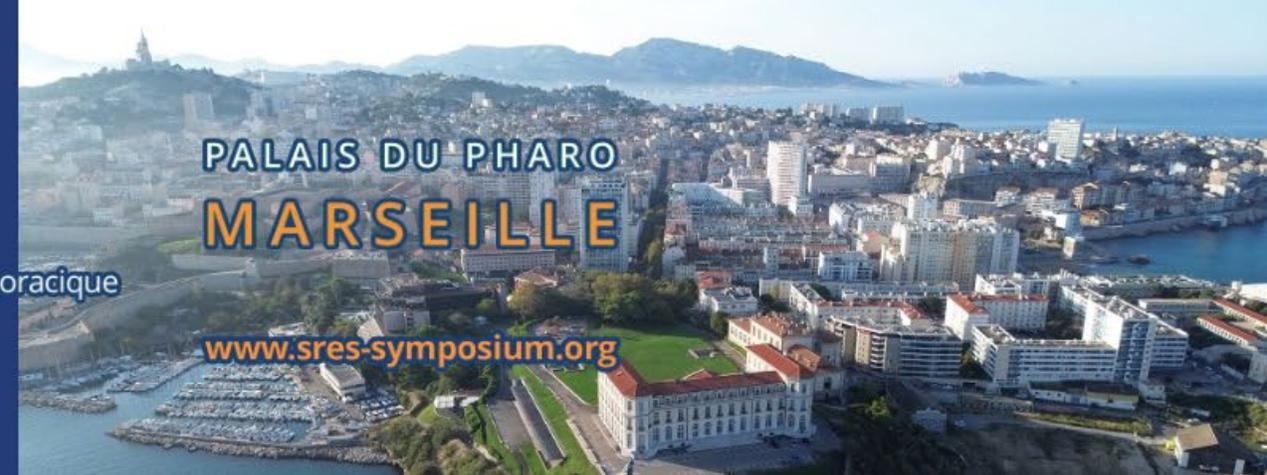

# Cas clinique: FAV de dialyse



- FAV humérocéphalique droite créé 02/2023
- Echodoppler 11/2024:
  - 736mL/min débit.
  - Sténose pré-occlusive au niveau de l'abouchement dans la sous-clavière. Angioplastie en 12/2024.



- Fistulographie 12 / 2024



- Pressions élevées et débit de dialyse faible.
- ED avril 2025 :
  - Hypodébit à 430mL/min
  - sténose post-anastomotique serrée
  - sténose de l'abouchement de la veine céphalique dans la sous-clavière
  - thrombus mural d'allure récent au niveau du PPV



# Fistulographie diagnostique 04/2025



Quel est votre prise en soins ?





- ATP sténose crosse céphalique 7x40 nu puis 7x40 actif
- ATP post anastomotique 5x40 nu puis 5x40 actif
- Récupération d'un thrill
- Pas de récidence à 5 mois